CASO CLÍNICO



PATOLOGÍA ENDOMETRAL Y TRH



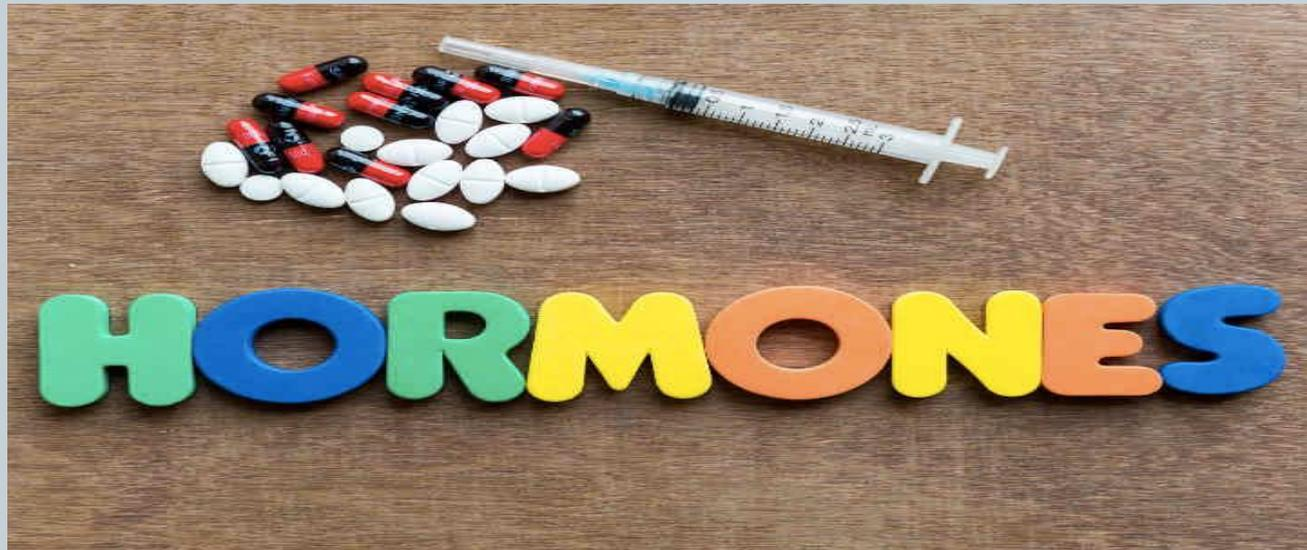

Caso clinico



- Paciente de 50 años que consulta por sofocos, de intensidad severa.



Antecedentes personales



- Refiere haber padecido meno-metrorragias hasta menopausia (hace 1 año)
- IMC 24
- Paciente oficinista , sedentaria.
- Hipotiroidea toma 100mcg levotiroxina.
- Normotensa actual.
- 2 ETPN

Antecedentes personales



- Ant personales :

Menstruaciones abundantes, y dolorosas refiere desde SIEMPRE.

Ecotv (ultimas). Utero agrandado de tamaño fibromatoso, se observan nucleos Miomatosos submucosos de 2 mm , y de 4 mm.

Endometrio sp

Mamog bi rads 3, por densidad mamaria aumentada

TG 300

COLT 250

Estudios complementarios



- Estudios de laboratorio:
- TG 300
- COL T 250
- LDL 150
- HDL 50
- T.A 140-90

Como enfocaría el tratamiento de esta paciente?



- Que otros estudios solicitaría?
- Cual sería a su criterio, la mejor terapeutica para disminuir los sofocos?
- Considera ud. Que esta paciente podria recibir
- THM?
- De ser así que dosis y vías de administración?

